

ศัพท์พื้นฐานการแพทย์

1

พยาบาล และสาธารณสุข 1

ร้อยเอก นายแพทย์พงษ์ศักดิ์ เจริญงามเสมอ

สาขาวิชาเลขานุการการแพทย์และสาธารณสุข

วิทยาลัยสหเวชศาสตร์

มหาวิทยาลัยราชภัฏสวนสุนันทา

- Doctor of Medicine, M.D.
- Diplomate Thai Board of Obstetrics and Gynecology
Faculty of Medicine, Ramathibodi hospital, Mahidol university
- Certificate of Infertility (IVF and ICSI)
Tokyo Medical and Dental University, Japan
- Master of Business Administration (Management)
University of Thai Chamber of Commerce

สารบัญ

- ▶ บทที่ 1 รากศัพท์ Root
- ▶ บทที่ 2 อาการ Symptoms
- ▶ บทที่ 3 อาการแสดง Signs
- ▶ บทที่ 4 บันทึกทางการแพทย์ Medical record
- ▶ บทที่ 5 โรคที่พบบ่อย Common diseases
- ▶ บทที่ 6 การรักษา Treatment

- ▶ บทที่ 7 สาขาวิชา Department
- ▶ บทที่ 8 บุคลากรและสถานที่ Personal and place
- ▶ บทที่ 9 เครื่องมือ Medical equipment
- ▶ บทที่ 10 กายวิภาคพื้นฐาน Basic anatomy
- ▶ บทที่ 11 ศัพท์อื่น ๆ Other
- ▶ บทที่ 12 อักษรย่อทางการแพทย์ Abbreviation

ศัพท์พื้นฐาน

- การแพทย์
- พยาบาลและ
- สาธารณสุข

นายแพทย์พงษ์ศักดิ์ เจริญงามเสมอ

Line ID: online1

บทที่ 1 รากศัพท์

Root

- ▶ วิชาความรู้ทางการแพทย์ ส่วนมากมาจากทางโลกตะวันตก
- ▶ ความหลากหลายและความละเอียดของคำศัพท์ต่างๆ มากมาย
- ▶ รูปแบบของการเชื่อมคำ
- ▶ คำเติมหน้า หรือ prefix
- ▶ คำต่อท้าย หรือ suffix

- Ad- above เต็มเข้าไป หรืออยู่เหนือ
 adrenal gland ต่อมหมวกไตที่อยู่ทางด้านบนของไต
 adrenaline ฮอร์โมนที่สร้างจากต่อมหมวกไต

- Adeno- gland ต่อม
 adenocarcinoma มะเร็งของเซลล์ต่อม

- An- no ไม่มี เป็นคำเติมหน้าในเชิงลบ
- anemia ปริมาณเม็ดเลือดแดงน้อย, โลหิตจาง
- anencephaly ไม่มีหัวสมอง
- anuria ไม่มีปัสสาวะออก

- Angio- vessel ท่อหรือหลอดเลือด
- angiogenesis การสร้างเส้นเลือดขึ้นใหม่
- angiography การฉีดสารทึบแสงเข้าเส้นเลือด แล้วถ่ายภาพรังสี
เพื่อดูพยาธิสภาพของเส้นเลือด
- angioplasty การผ่าตัดแก้ไขหลอดเลือด

- Ante- before ก่อน
- antenatal care การดูแลครรภ์ก่อนการคลอด
- antepartum ช่วงเวลาก่อนการคลอดบุตร
- anterior อยู่ด้านหน้า

- Anti- against ต่อต้าน หรือในทางลบ ให้นำหน้าคำเพื่อบอกว่าเป็นยา
รักษาอาการหรือต่อต้านสิ่งนั้น ๆ โดยไม่จำเป็นต้องเติม
คำว่า drug เข้าไป
- antianxiety ยาคลายความวิตกกังวล ยาคลายเครียด
- antibiotic ยาปฏิชีวนะ หรือยาฆ่าเชื้อโรค
- antibody ภูมิคุ้มกัน
- anticoagulant ยาป้องกันการแข็งตัวของเลือด

anticonvulsant	ยาต่อต้านการชัก หรือยากันชัก
antiepileptic drug	ยาต่อต้านการชัก หรือยากันชัก
antifungal drug	ยาต่อต้านเชื้อรา
antihistamine	ยาต้านสาร histamine ที่ทำให้เกิดภูมิแพ้
antihypertensive drug	ยาลดความดันโลหิต
antimalarial drug	ยาต่อต้านเชื้อมาลาเรีย
antiplatelet	ยาต้านการจับตัวของเกล็ดเลือด

antipsychotic

ยารักษาโรคจิตเวช

antiseptic

สารป้องกันการติดเชื้อ

antispasmodic

ยาป้องกันการหดเกร็งของกล้ามเนื้อ

antiviral drug

ยาต่อต้านเชื้อไวรัส

- Ano, anal anus ทวารหนัก
 - anal fissure รอยแยกของผิวหนังทวารหนัก อาจเกิดจากการถ่ายอุจจาระแข็ง
 - anorectal abscess ฝีหนองบริเวณทวารหนัก

- Arthro- joint ข้อต่อ
 - arthritis ข้ออักเสบ
 - arthroplasty การผ่าตัดซ่อมแซมข้อ
 - arthroscopy การส่องกล้องเข้าไปดูพยาธิสภาพภายในข้อ เพื่อวินิจฉัยหรือทำการรักษา

- Audio auditory การได้ยิน
audiogram การตรวจสมรรถภาพการได้ยินเสียง
auditorium ห้องประชุมใหญ่
audiovisual สื่อที่มีทั้งภาพและเสียง
- Auricle ear หู
auricular canal รูหู
preauricular area บริเวณส่วนหน้าของใบหู

- Cardio- heart หัวใจ
Cardiologist แพทย์ทางด้านโรคหัวใจ ดูแลรักษาโรคหัวใจและหลอดเลือด
Cardiology สาขาโรคหัวใจ
cardiomegaly โรคหัวใจโต
- Cephalic head หัว, ศีรษะ
cephalhematoma ก้อนเลือดในศีรษะ
cephalopelvic disproportion การไม่ได้สัดส่วนระหว่างศีรษะทารก
กับเชิงกรานแม่ เป็นข้อบ่งชี้สำหรับการผ่าคลอด
pneumocephalus ลมในกะโหลกศีรษะ
encephalitis สมอองอักเสบ

- Cerebral brain สมอง
- cerebral palsy สมองพิการ พบมากในเด็กมักเกิดจากภาวะขาดออกซิเจนในระหว่างการคลอด
- cerebrospinal fluid, CSF น้ำไขสันหลัง เป็นสารน้ำที่หล่อเลี้ยงโดยรอบและภายในสมองและไขประสาทสันหลัง ช่วยป้องกันการกระทบกระเทือน

cerebrum

สมองส่วนกลาง มีผิวเป็นรอยหยักมีเซลล์ประสาทสมอง
อยู่เป็นจำนวนมาก มีความอ่อนนุ่ม ถูกห่อหุ้มด้วยน้ำไข
สันหลังและเยื่อหุ้มสมอง 3 ชั้น

cerebellum

อยู่บริเวณด้านหลังของสมอง เป็นส่วนที่ควบคุมการทรง
ตัวของร่างกาย



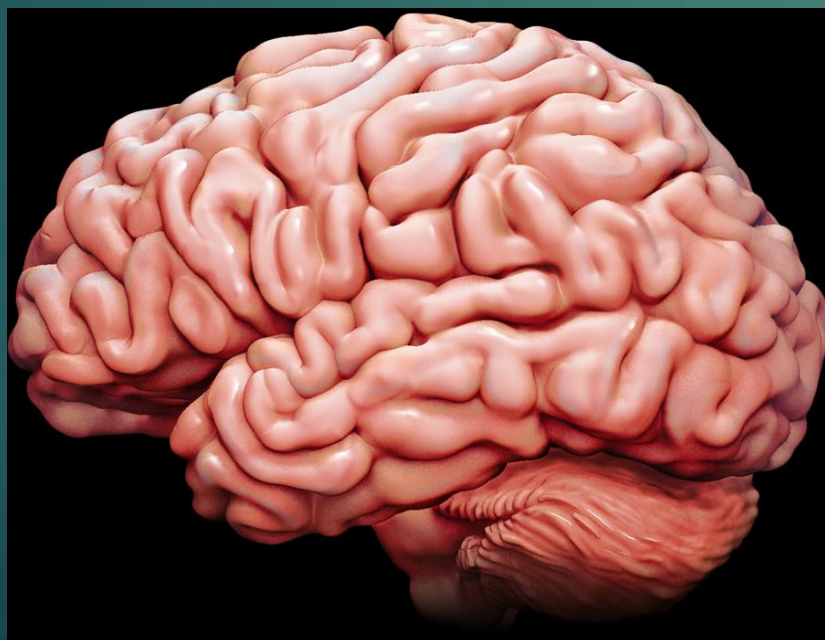

- Chole- bile น้ำดี
cholangiocarcinoma มะเร็งของท่อน้ำดี
cholangitis ท่อน้ำดีอักเสบ
- Cholecyst- gall bladder ถุงน้ำดี
cholecystitis ถุงน้ำดีอักเสบ
cholecystectomy การผ่าตัดเอาถุงน้ำดีออก

- Costal ribs ซีโครง
- costal cartilage กระดูกอ่อนของซีโครง
- costal margin ขายโครง
- Cranium skull กะโหลกศีรษะ
- craniotomy การผ่าตัดเปิดกะโหลกศีรษะ
- intracranial pressure แรงดันภายในกะโหลกศีรษะ

- Cyst

ถุงน้ำ

Cystectomy

การผ่าตัดถุงน้ำออก นิยมหมายถึงถุงน้ำรังไข่

Cystitis

กระเพาะปัสสาวะอักเสบ

- Dermis skin ผิวหนัง
- dermatitis ผิวหนังอักเสบ
- Dermatology สาขาตจวิทยา หรือสาขาโรคผิวหนัง ดูแลโรคผิวหนัง ซึ่งอาจรวมไปถึงการดูแลความงามของผิวหนังด้วย เรียกแพทย์สาขานี้ว่า Dermatologist
- dermatophyte เชื้อราที่ผิวหนัง

- Dys- not good, abnormal ไม่ดี, ผิดปกติ
 - dysfunction การทำงานไม่ดี ผิดปกติ
 - dysmenorrhea ปวดประจำเดือน
 - dyspnea หายใจลำบาก
 - dyspepsia อาหารไม่ย่อย
 - dysuria เจ็บขณะปัสสาวะ

- Ecto- outside ภายนอก
ectoderm เซลล์ผิวหนังด้านนอก
ectopic pregnancy การตั้งครรภ์นอกมดลูก

- Endo- inside ภายใน
endocervix ภายในปากมดลูก
endoderm เซลล์บุผิวชั้นใน
endometrium เยื่อบุโพรงมดลูก
endoscopy การส่องกล้องเข้าไปดูภายใน

- Enteric bowel ลำไส้
enteritis ลำไส้อักเสบ
enteroscopy การส่องกล้องกระเพาะอาหารและลำไส้

- Epi- above เหนือ
epidermis ผิวหนังชั้นบนสุด
epidural เหนือเยื่อหุ้มสมองชั้น dura

- Erythro- red แดง
erythema รอยแดงบนผิวหนัง
erythrocyte เม็ดเลือดแดง
- Exo- outer ภายนอก
exogenous เกิดจากภายนอก
exophthalmos ตาโปนออกมา

- Gastric stomach กระเพาะอาหาร
- gastritis กระเพาะอาหารอักเสบ
- gastrointestinal ทางเดินอาหาร
- gastroscopy การส่องกล้องเข้าไปในทางเดินอาหาร
เพื่อดูพยาธิสภาพหรือทำหัตถการเพื่อการรักษา

Heme-	blood	เกี่ยวกับเลือด (heme เป็นสารประกอบธาตุเหล็ก ที่มีคุณสมบัติการนำพาออกซิเจน)
	hematoma	ก้อนเลือดที่ค้างอยู่ที่ส่วนใด ๆ ของร่างกาย
	hemarthrosis	เลือดออกในข้อ
	hemoglobin	ฮีโมโกลบิน องค์ประกอบสำคัญของเม็ดเลือดแดง ทำหน้าที่ นำออกซิเจนไปตามส่วนต่าง ๆ ของร่างกาย
	hemoperitoneum	เลือดออกในช่องท้อง (peritoneum)

hemorrhage

เลือดออก

hemothorax

เลือดในช่องเยื่อหุ้มปอด (pleural cavity)

hematology

สาขาโลหิตวิทยา ดูแลรักษาโรคเลือด โลหิตจาง

เม็ดเลือดผิดปกติ โรคไขกระดูกและม้าม โรคพันธุกรรม

ทางโลหิตวิทยา เช่น ธาตุสซีเมีย (Thalassemia)

เรียกอายุรแพทย์สาขาโลหิตวิทยา ว่า

Hematologist

- Hepatic liver ตับ
- hepatitis ตับอักเสบ
- hepatoma มะเร็งตับ
- hepatomegaly ตับโต

- Hyper- over มาก สูง เหนือ
 - hypercholesterolemia ระดับคอเลสเตอรอลในเลือดสูง
 - hyperglycemia ระดับน้ำตาลในเลือดสูง
 - hypertension ความดันโลหิตสูง
 - hyperthyroidism ภาวะไทรอยด์ฮอร์โมนสูง
- Hypo- low น้อย ต่ำ ใต้
 - hypoglycemia ระดับน้ำตาลในเลือดต่ำ
 - hyponatremia ระดับโซเดียมในเลือดต่ำ
 - hypotension ความดันโลหิตต่ำ

- Hystero- uterus มดลูก
hysterectomy การผ่าตัดมดลูก
hysteroscopy การส่องกล้องเข้าไปดูพยาธิสภาพภายในโพรงมดลูก
และทำการรักษา
- Inter- between ระหว่าง
intercostal muscle กล้ามเนื้อระหว่างซี่โครง
intercostal space ช่องระหว่างซี่โครง

- Intra- inside ข้างใน
 - intracranial pressure ความดันภายในกะโหลกศีรษะ
 - intrauterine ภายในโพรงมดลูก
 - intravascular ภายในเส้นเลือด

- Leuko- white สีขาว
 - leukocyte เม็ดเลือดขาว
 - leukorrhea ตกขาว

- Lingual tongue เกี่ยวกับลิ้น
- bilingual สองภาษา
- sublingual ใต้ลิ้น ยาอมใต้ลิ้น

- Lymph น้ำเหลือง
- lymphatic system ระบบน้ำเหลืองในร่างกาย
- lymphoma มะเร็งต่อมน้ำเหลือง

- Mal- abnormality ผิดปกติ
- malabsorption การดูดซึมผิดปกติ
- malfunction การทำงานผิดปกติ
- malnutrition ขาดสารอาหาร
- malocclusion การสบฟันผิดปกติ

- Mammal breast เต้านม
mammography การ x-ray ตรวจสอบในเต้านม หรือเรียกว่า
mammogram
mammoplasty การผ่าตัดตกแต่งเต้านมหรือเสริมเต้านม

- Myo- muscle กล้ามเนื้อ
myalgia อาการปวดกล้ามเนื้อ
myofascial pain การเจ็บปวดของกล้ามเนื้อ
และเนื้อเยื่อเกี่ยวพัน
myoma uteri เนื้องอกของกล้ามเนื้อมดลูก

- Oocyte egg ฟองไข่
oophorectomy การผ่าตัดรังไข่
- Ophthalmic eye ตา
exophthalmos ตาโปน ในผู้ป่วยไทรอยด์ฮอร์โมนสูง
Ophthalmology สาขาจักษุวิทยา ดูแลรักษาโรคของดวงตา ต้อเนื้อ ต้อลม
ต้อหิน ต้อกระจก จอประสาทตา
กล้ามเนื้อตาและสายตา
เรียกจักษุแพทย์ว่า Ophthalmologist
ophthalmoscope อุปกรณ์ใช้ส่องตรวจจอประสาทตา
ผ่านทางรูม่านตา

- Osteo- กระดูก bone
- osteoarthritis การเสื่อมสภาพของข้อต่อ
- osteopenia ภาวะกระดูกบาง มวลกระดูกน้อยกว่าปกติในวัยเดียวกัน มีความเสี่ยงต่อการเกิดกระดูกหักได้สูงกว่าคนปกติ ค่า T-score ของมวลกระดูกอยู่ระหว่าง -2.5 ถึง -1
- osteoporosis ภาวะกระดูกพรุน เป็นภาวะที่มีความรุนแรงมากกว่า osteopenia ค่า T-score น้อยกว่า -2.5 ซึ่งมีความเสี่ยงต่อการเกิดกระดูกหักได้สูง
- osteosarcoma มะเร็งของกระดูก

- Oto- ear

otorrhea

otoscope

หู

มีน้ำไหลจากหู

เครื่องมือส่องตรวจและทำหัตถการในช่องหู

- Patho- disease

pathogen

pathogenesis

Pathology

โรค

เชื้อโรคหรือสิ่งที่ทำให้เกิดโรค

สาเหตุของการเกิดโรค พยาธิกำเนิด

พยาธิวิทยา



- Peri- around รอบ ๆ
 - perianal abscess การอักเสบรอบทวารหนัก
 - pericardial effusion น้ำที่ช่องรอบหัวใจ อยู่ในถุงเยื่อหุ้มหัวใจ
 - periosteum เยื่อหุ้มกระดูก
- Pharmacy- medicine ยา
 - pharmacist เภสัชกร
 - pharmacy ร้านขายยา
 - Pharmacology เภสัชกรรม
 - pharmacokinetic เภสัชจลนศาสตร์

- Pneumo- gas ลม
 - pneumocephalus ลมในกะโหลกศีรษะ
 - pneumonia ปอดอักเสบ
 - pneumothorax ลมในช่องปอด

- Poly- many มาก
 - polydipsia ดื่มน้ำมากเนื่องจากกระหายน้ำมากกว่าปกติ
มักพบในผู้ป่วยเบาหวาน
 - polyhydramnios ปริมาณน้ำคร่ำมากผิดปกติ
 - polyuria ปัสสาวะบ่อย

- Post- after หลัง
posterior ด้านหลัง
postoperative care การดูแลหลังการผ่าตัด
postpartum หลังการคลอด
- Pre- before ก่อน
preoperative care การดูแลก่อนการผ่าตัด
preterm ก่อนกำหนด ใช้เรียกทารกที่
คลอดก่อนกำหนด หรือก่อน
ครบ 37 สัปดาห์เต็ม

- Procto- anus ทวารหนัก
 - proctitis ทวารหนักอักเสบ
 - proctoscopy การส่องกล้องหรือเครื่องมือเข้าทางทวารหนัก เพื่อตรวจดูพยาธิสภาพหรือเพื่อทำการรักษา
- Pulmonary lung ปอด
 - pulmonary embolism เส้นเลือดปอดอุดตัน
 - pulmonary edema ภาวะน้ำท่วมปอด

- Rhino- nose จมูก
rhinoplasty การผ่าตัดซ่อมแซมจมูก เช่น การเสริมดั้งจมูก
rhinorrhea น้ำมูก
- Salpinx uterine tube ท่อนำไข่
salpingectomy การผ่าตัดท่อนำไข่
salpingitis ท่อนำไข่อักเสบ

- Thorax chest ทรวงอก
 - hemothorax เลือดในช่องเยื่อหุ้มปอด (pleural cavity)
 - pneumothorax ลมในช่องเยื่อหุ้มปอด (pleural cavity)

- Venous vein เส้นเลือดดำ
 - venogram การ x-ray ตรวจเส้นเลือดดำ โดยการฉีดสารทึบรังสีเข้าไปเพื่อดูลักษณะภายในหลอดเลือดดำ

Take a break

Prefix เกี่ยวกับจำนวน

- Mono-, uni- one หนึ่ง เดียว
 - monofilament เส้นใยเดี่ยว
 - monozygotic twin แผลดที่เกิดจากไข่ใบเดียวกัน หรือเรียกอีกชื่อหนึ่งว่า
แผลดเหมือน (identical twin)
 - unilateral ข้างเดียว
 - unilocular cyst ถุงน้ำที่มีเพียงถุงเดียว

▶ Bi-, di-	two	สอง
bicep muscle		กล้ามเนื้อต้นแขนที่มีจุดตั้งต้นสองแห่ง
bilateral		ทั้งสองข้าง
bipolar disorder		โรคอารมณ์สองขั้ว เป็นโรคทางจิตเวชชนิดหนึ่งที่มีอาการ สองแบบต่างกันโรคเดียวกัน คือ ซึมเศร้า (depression) และบ้า (mania)
dizygotic twins		แฝดที่เกิดจากไข่สองใบ หรือเรียกว่า แฝดไม่เหมือน (non-identical twins)
diplopia		เห็นภาพซ้อน หรือ double visions

- Tri- three สาม
- trigeminal nerve เส้นประสาทสมองคู่ที่ห้า มีปลายแยกออกมาเป็นสามทาง
- triceps muscle กล้ามเนื้อต้นแขนส่วนหลังที่มีจุดตั้งต้นสามแห่งที่ตำแหน่งต่างกัน
- triplets ครรภ์แฝดสาม

- Tetra-, quad- four

tetralogy of Fallot

สี่-

กลุ่มความผิดปกติของหัวใจตั้งแต่กำเนิด 4 อย่าง ประกอบด้วย pulmonary stenosis, right ventricle enlargement, ventricular septal defect และ overlying of aorta

quadriceps femoris

กล้ามเนื้อต้นขาด้านหน้าที่มีสี่มัดรวมกัน

quadruplets

ครรภ์แฝดสี่

- Penta- five ห้า
- Hexa- six หก
- Hepta- seven เจ็ด
- Octa- eight แปด
- Nano- nine เก้า

nanotechnology เทคโนโลยีที่มีขนาดเล็กมาก

ระดับนาโนเมตร (10^{-9}) หรือ

0.000000001 เมตร

- Deca- ten สิบ

คำต่อท้าย หรือ suffix

- เป็นคำที่มีความหมายตามรากศัพท์ มักเป็นคำที่ไม่มีที่ใช้เดี่ยว ๆ แต่ต้องนำมาต่อเติมท้ายของคำอื่นทางด้านหลัง เพื่อให้ได้ความหมายที่ต้องการ

-ache pain

ปวด ใช้ต่อท้ายอวัยวะเพื่อบอกอาการปวด

อาจเขียนติดกันหรือแยกออกมาเป็นคนละคำ

headache

ปวดศีรษะ

muscle aches

ปวดกล้ามเนื้อ

stomachache

ปวดกระเพาะอาหาร ปวดท้อง

-carcinoma	cancer, malignancy	มะเร็ง ใช้ต่อท้ายอวัยวะเพื่อบอกว่าเป็นมะเร็ง ที่ส่วนใดของร่างกายหรือเป็นเซลล์มะเร็งชนิดใด
adenocarcinoma		มะเร็งของเซลล์ต่อม
cholangiocarcinoma		มะเร็งของท่อน้ำดี
ductal cell carcinoma		มะเร็งของเซลล์ท่อ มักพบที่ท่อน้ำนม
renal cell carcinoma		มะเร็งของเซลล์ไต
squamous cell carcinoma		มะเร็งของเซลล์ผิว

-cyte	cell	เซลล์ ต่อท้ายคำเพื่อบอกลักษณะของเซลล์นั้น ๆ
erythrocyte		เม็ดเลือดแดง
hepatocyte		เซลล์ตับ
leukocyte		เม็ดเลือดขาว
thrombocyte		เกล็ดเลือด

-graph	writing	การเขียนการบันทึก ใช้ต่อท้ายส่วนของอวัยวะเพื่อบอกว่าบันทึกอะไร อาจหมายถึงการบันทึกรูปหรือลายเส้น
angiography		การฉีดสารทึบแสงเข้าไปในเส้นเลือดแล้วถ่ายภาพด้วย x-ray เพื่อดูพยาธิสภาพของเส้นเลือด
echocardiography		การตรวจหัวใจด้วยเครื่อง ultrasound
mammography		การตรวจหาก้อนในเต้านมด้วยการ x-ray นิยมเรียกว่า mammogram

-itis	inflammation	อักเสบ	เติมหลังคำหมายถึงการอักเสบของอวัยวะนั้น
arthritis		ข้ออักเสบ	
appendicitis		ไส้ติ่งอักเสบ	
cellulitis		เนื้อเยื่ออักเสบ	
cervicitis		ปากมดลูกอักเสบ	
cholangitis		ท่อน้ำดีอักเสบ	
cholecystitis		ถุงน้ำดีอักเสบ	

conjunctivitis	เยื่อบุตาอักเสบ
cystitis	กระเพาะปัสสาวะอักเสบ
dermatitis	ผิวหนังอักเสบ
endocarditis	กล้ามเนื้อหัวใจอักเสบ
endometritis	เยื่อบุโพรงมดลูกอักเสบ
esophagitis	หลอดอาหารอักเสบ
fasciitis	เนื้อเยื่อเกี่ยวพันอักเสบ (fascia)

folliculitis	รูขุมขนอักเสบ
gastritis	กระเพาะอาหารอักเสบ
iritis	ม่านตาอักเสบ
myositis	กล้ามเนื้ออักเสบ
orchitis	อัณฑะอักเสบ
pharyngitis	คออักเสบ
pleuritis	เยื่อหุ้มปอดอักเสบ

retinitis จอประสาทตาอักเสบ

salpingitis ปีกมดลูกอักเสบ

tendinitis เอ็นอักเสบ

thyroiditis ต่อมไทรอยด์อักเสบ

tonsillitis ต่อมทอนซิลอักเสบ

-oma mass

ก้อน

hematoma

ก้อนเลือด

hepatoma

ก้อนที่ตับ มะเร็งตับ

lipoma

ก้อนไขมัน

myoma

ก้อนของกล้ามเนื้อ ใช้กับก้อน

เนื้องอกของมดลูก (myoma uteri)

-pathy	disease	ความเจ็บป่วย โรค
cardiomyopathy		ความผิดปกติของกล้ามเนื้อหัวใจ
lymphadenopathy		ต่อมน้ำเหลืองโต ที่พบได้บ่อยเกิดจากการติดเชื้อ หรือมะเร็ง ของต่อมน้ำเหลือง
-penia	less, low	น้อย
leukopenia		เม็ดเลือดขาวปริมาณน้อย
thrombocytopenia		เกล็ดเลือดต่ำ

-philia love, favor

รัก, คลั่งไคล้

pedophilia

พฤติกรรม (ทางเพศ) รักเด็ก

zoophilia

พฤติกรรม (ทางเพศ) รักสัตว์

-phobia scare

กลัว

hemophobia

กลัวเลือด

photophobia

กลัวการถ่ายรูป

-plasty repair

การตอกแต่งแก้ไข

mammoplasty

การผ่าตัดตอกแต่งเต้านม

rhinoplasty

การผ่าตัดตอกแต่งจมูก

-therapy treatment

การรักษา

chemotherapy

เคมีบำบัด การรักษาโดยใช้เคมี

oxygen therapy

การรักษาโดยการให้ออกซิเจน

physiotherapy

กายภาพบำบัด

psychotherapy

จิตบำบัด

radiotherapy

รังสีรักษา การรักษาโดยรังสีหรือ

การฉายแสงสำหรับโรคมะเร็งหรือ

โรคผิวหนังบางชนิด

-tomy cut ตัด มาจากคำว่า tome ใบมีด เมื่อมารวมกับ -ec ออก

คือ การตัดออก

appendectomy การผ่าตัดไส้ติ่ง

cystectomy การผ่าตัดถุงน้ำ

hepatectomy การผ่าตัดตับ

hysterectomy การผ่าตัดมดลูก

myomectomy	การผ่าตัดเนื้องอกมดลูก
salpingectomy	การผ่าตัดปีกมดลูก
splenectomy	การผ่าตัดม้าม
thyroidectomy	การผ่าตัดต่อมไทรอยด์
tonsillectomy	การผ่าตัดต่อมทอนซิล

-ostomy cut การตัดเป็นช่องเปิด มาจากคำว่า tome ไขมีด

รวมกับ -os ปาก

colostomy การผ่าตัดเปิดลำไส้ใหญ่เป็นช่องให้ขับถ่ายออกมาทางหน้าท้อง

gastrostomy การผ่าตัดเปิดกระเพาะอาหารเป็นช่อง

เพื่อสอดสายยางสำหรับให้อาหาร

-scope	camera	กล้อง
arthroscopy		การส่องกล้องเข้าไปในข้อ
bronchoscopy		การส่องกล้องเข้าไปในหลอดลม
colonoscopy		การส่องกล้องเข้าไปในลำไส้ใหญ่
cystoscopy		การส่องกล้องเข้าไปในกระเพาะปัสสาวะ
gastroscopy		การส่องกล้องเข้าไปในกระเพาะอาหาร

Question?